

FIEBRE AFTOSA EN CERDOS

PROGRESIÓN DE LAS LESIONES POSTINFECCIÓN

La fiebre aftosa (FA) es una enfermedad viral altamente contagiosa que afecta a los cerdos. Los signos de enfermedad son similares a los de otras enfermedades que afectan a los cerdos, tales como el Séneca virus.

DÍA 2



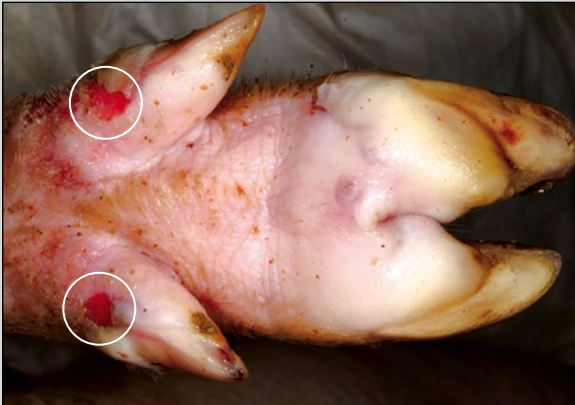

Vesículas en la almohadilla y rotura de vesículas en las pezuñas accesorias



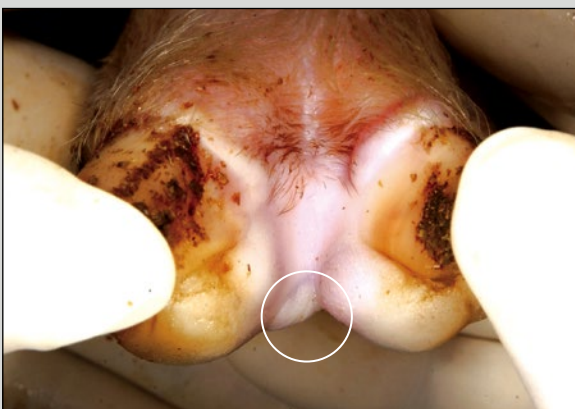

Vesícula en el área interdigital



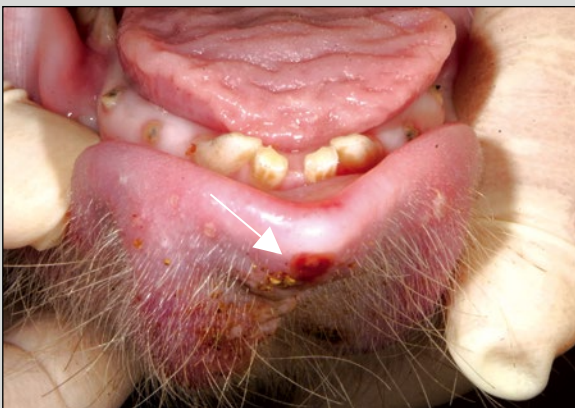

Erosión de la punta del labio inferior

DÍA 4



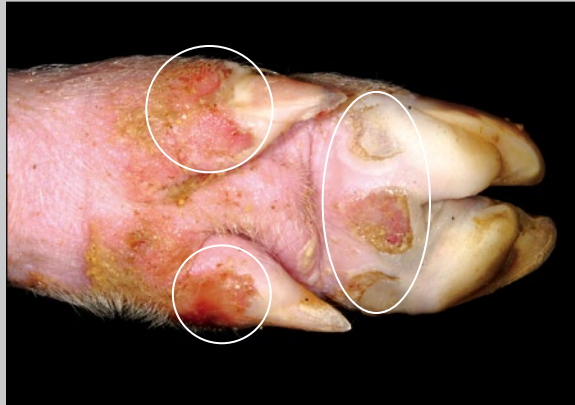

Ulceraciones y erosiones provenientes de vesículas rotas



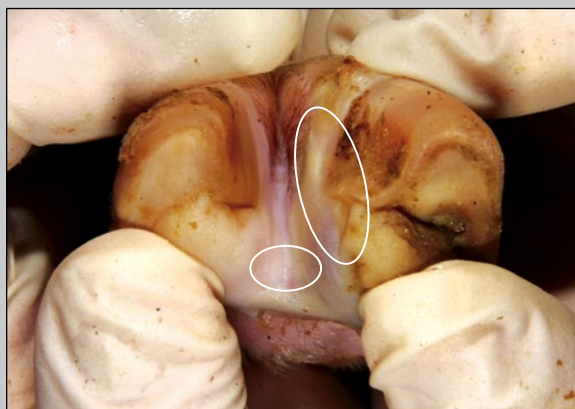

Vesícula en el área interdigital y banda coronaria inflamada

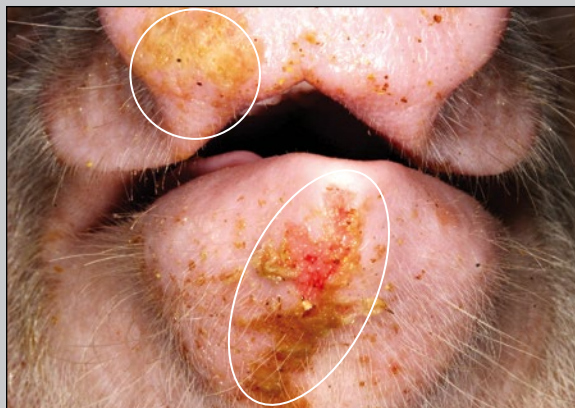

Erosión en el labio inferior y hocico con fibrina

DÍA 6



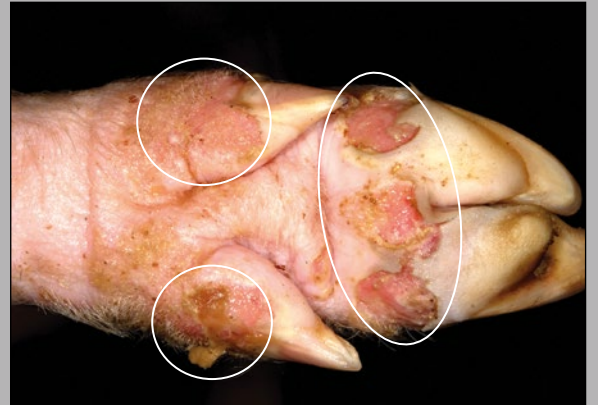

Úlceras profundas multifocales en la banda coronaria, pezuñas accesorias y en el la almohadilla



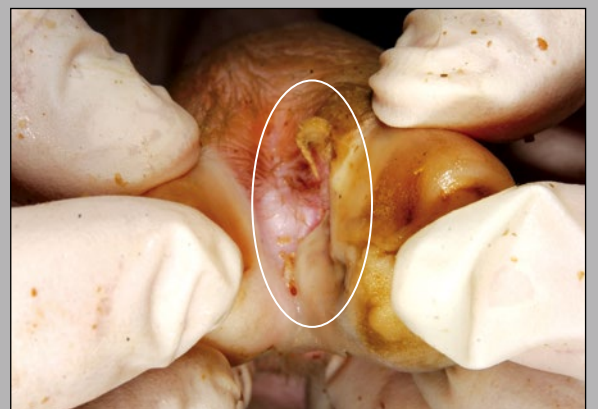

Ulceración interdigital en la banda coronaria



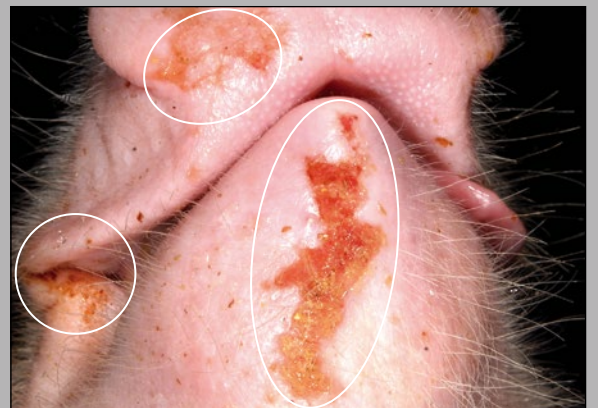

Erosión con depósito de fibrina

OTRAS PRESENTACIONES QUE PODÉS VER



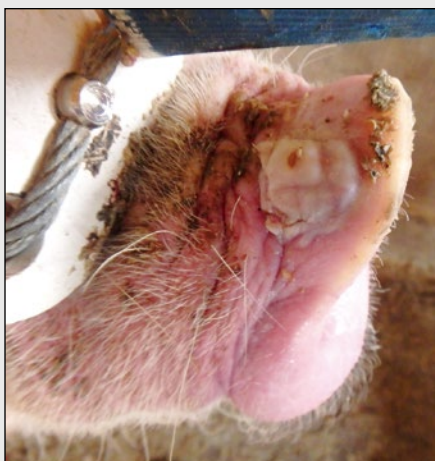

Lesiones vesiculares en el hocico



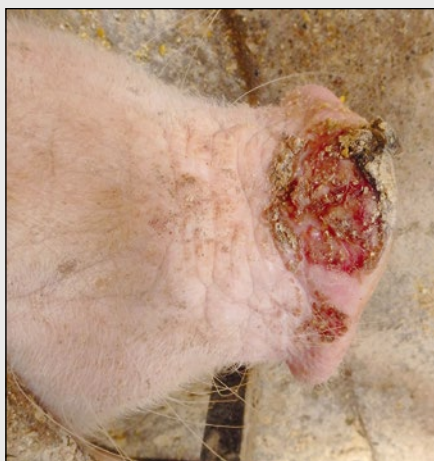

Una erosión grande en el hocico



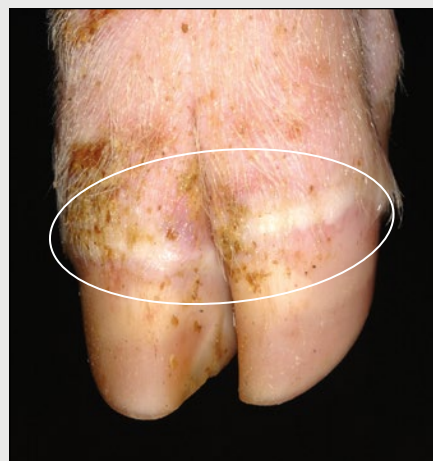

Banda coronaria pálida



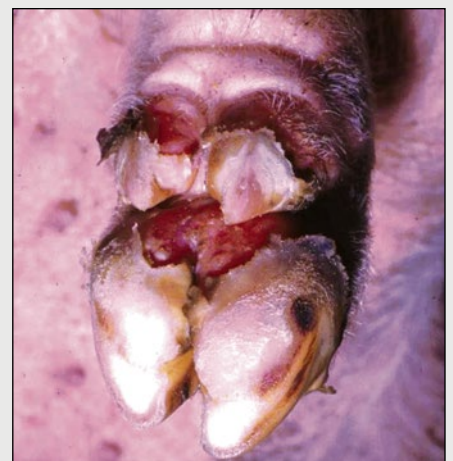

Desprendimiento de la pezuña

SI SOSPECHAS DE UNA ENFERMEDAD ANIMAL TRANSFRONTERIZA:

Contacta a tu veterinario, funcionario de Sanidad Animal Estatal (SAHO, por sus siglas en inglés), o al veterinario encargado del Área (AVIC, por sus siglas en inglés) por cualquier inquietud, o llama al 1-866-536-7593 o al 800-940-6524 (las 24 horas) para recibir asistencia de Veterinarios del Servicio de Inspección de Sanidad Animal y Vegetal (APHIS, por sus siglas en inglés), del Departamento de Agricultura de los Estados Unidos (USDA, por sus siglas en inglés).

Fuente de las fotos: Laboratorio Diagnóstico de Enfermedades Animales Transfronterizas, USDA APHIS y Servicios de Información Visual del Departamento de Seguridad Nacional, en el Centro de Enfermedades Animales de Plum Island, y Centro de Educación en Medicina Porcina (SMEC, por sus siglas en inglés)